

## TUMORACIÓN TEMPORAL

### Temporal Tumor

\*Ramón Alberto Martínez Schweinfurth

Se observa paciente de 55 años de edad, con tumoración de 5 x 5 cm, ubicada en área temporal derecha de consistencia blanda, no pulsátil, no móvil, tampoco dolorosa y completamente traslúcida, la cual evolucionó con crecimiento progresivo hace más de 5 años (ver figura No. 1), sin antecedente de trauma, infección, o alguna otra lesión en esa área. La paciente negó todo antecedente patológico. El reporte radiológico por ultrasonido, reportó una tumoración quística. Dentro de los diagnósticos diferenciales en esta área anatómica, se encuentran los quistes en cola de ceja, quistes de

inclusión, quistes sebáceos y angiomas. Se programó para cirugía en el quirófano ambulatorio del Hospital Leonardo Martínez Valenzuela (HLMV) en la consulta externa. La lesión se encontró debajo de la dermis, sobre la superficie ósea, sin involucro del periostio, estructuras vasculares ni musculares. La excresis de la lesión fue completa, realizando una incisión transversa en forma de huso o helicoidal, retirando el exceso de piel remanente. Se colocó un drenaje al vacío y vendaje compresivo, evitando así un hematoma postquirúrgico y obliterando la cavidad. Los resultados fueron favorables, mejorando considerablemente la estética y la autoestima de la paciente (ver figura No. 2). El resultado del análisis anatomopatológico, fue de un Lipoma, confirmando la sospecha clínica.

**Figura No. 1:** Paciente previo a cirugía



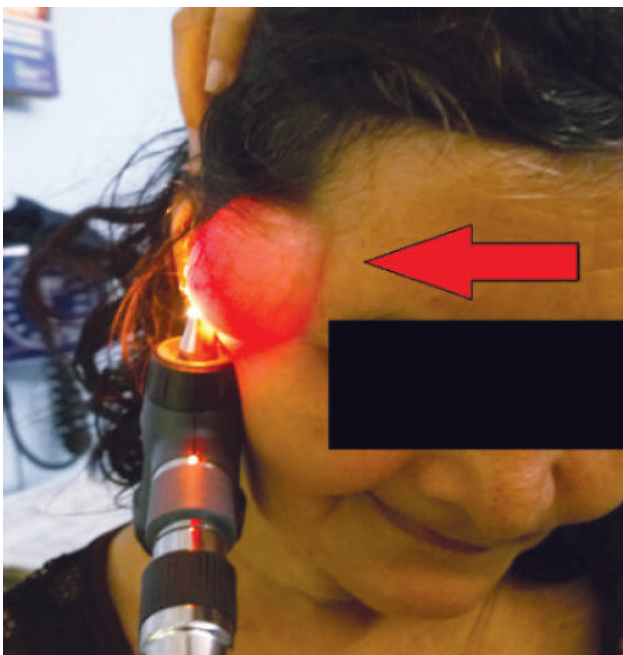

La flecha indica la tumoración descrita

**Figura No. 2:** Paciente post cirugía



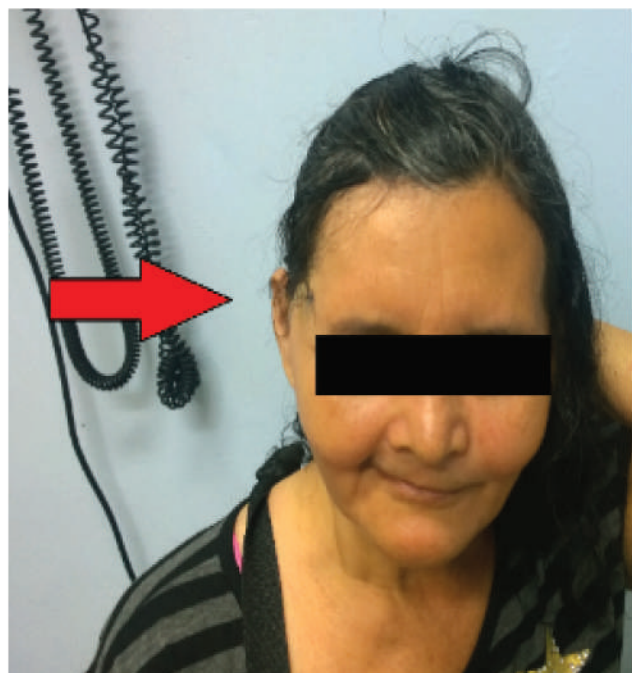

La flecha indica el área donde se reseco la tumoración

\*Doctor en Medicina General y Cirugía, UNAH-VS, Médico asistencial: Hospital Leonardo Martínez Valenzuela, CEMESA, ASHONPLAFA  
 Dirigir correspondencia a: [martinez.scu@gmail.com](mailto:martinez.scu@gmail.com)  
[ramonalberto72@hotmail.com](mailto:ramonalberto72@hotmail.com)

Recibido: 15 de Noviembre 2,014 Aprobado: 15 de Febrero 2,015