

CALCIFILAXIS.

Calciphylaxis.

*Rossany Etelinda Escalante de Arita



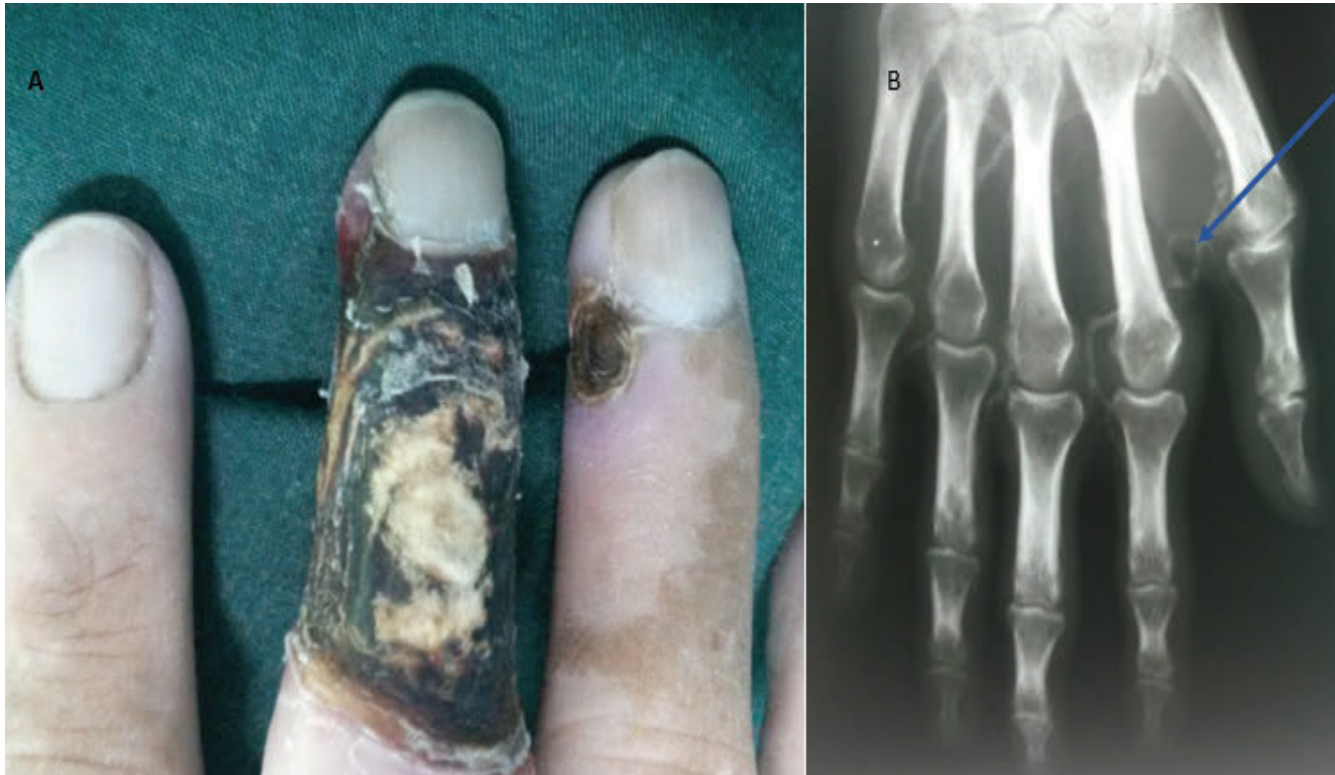

Paciente masculino, con antecedente de enfermedad renal crónica, en hemodiálisis; quien presentó en falange distal del dedo anular derecho, pequeña lesión eritematosa ligeramente dolorosa que en dos semanas evoluciona a área necrótica, seca, no dolorosa (A) que se extiende hasta falange medial; en Rx se observa toda la vascularidad calcificada (B), lo que nos orienta al diagnóstico de Calcifilaxis.

La Calcifilaxis es una vasculopatía caracterizada por calcificación de la capa media de los vasos sanguíneos y proliferación de la

íntima de los mismos, asociado a fibrosis y trombosis luminal, que lleva a necrosis de los tejidos circundantes, en especial los tejidos blandos. La fisiopatología es multifactorial, esta calcificación vascular acelerada se ha asociado a una serie de factores de riesgo como la enfermedad renal crónica en terapia de reemplazo y en trasplante renal. Se ha relacionado a otros factores no urémicos como son: anomalías en el metabolismo del calcio, estados de hipercoagulabilidad, hepatopatías, terapia con warfarina, obesidad, terapias con calcio y vitamina D. En estos pacientes el estándar de oro es realizar TAC de Tórax para establecer el pronóstico según el grado de afectación de los vasos sanguíneos de corazón y pulmón.

*Médico Residente de Tercer año de Medicina Interna
Universidad Francisco Marroquín, Guatemala.
Hospital Sanatorio Hermano Pedro.

Dirigir correspondencia a: re.escala@gmail.com

Recibido: 12 de noviembre 2015 Aprobado: 17 de diciembre 2015.