

## PÚRPURA DE HENoch SCHÖNLEIN

### HENoch SCHÖNLEIN PURPURA

\*Vilma Alejandra Gómez Lara, \*Néstor Raúl Banegas Mejía, \*Alejandra Valladares, \*\*Gabriel Bennett

**Figura No. 1: Púrpura palpable en miembros inferiores.**



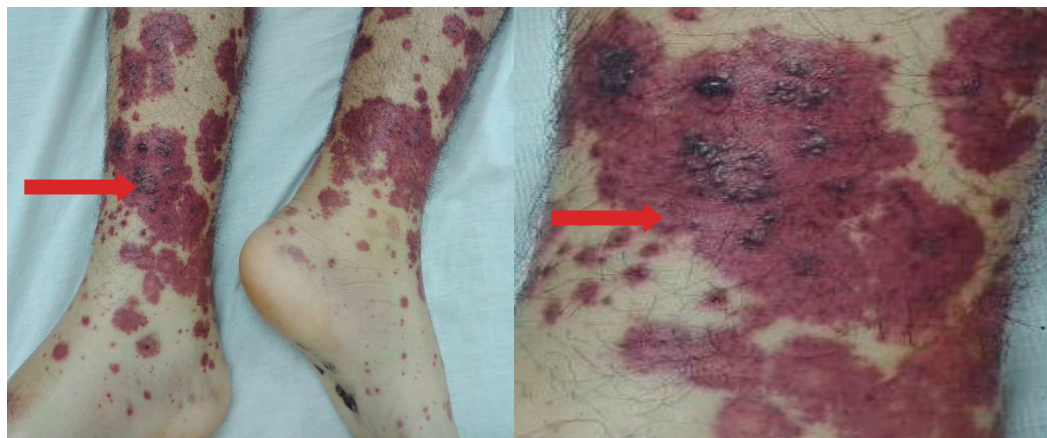

Fuente: Fotografía del paciente.

La imagen muestra los miembros inferiores de un adolescente que acude a la emergencia de pediatría por presentar lesiones purpúricas y edema de tobillos y muñecas. La púrpura de Henoch Schönlein (PHS), también llamada vasculitis de inmunoglobulina A, es la vasculitis sistémica más común en la infancia.<sup>(1)</sup> Ocurre en 8-20.4 por 100,000 niños cada año, con una incidencia en edades de 4-6 años.<sup>(1)</sup> Puede afectar la piel, articulaciones, riñón y tracto gastrointestinal.<sup>(1)</sup> La etiología es desconocida pero se ha vinculado con enfermedades infecciosas por Estreptococo, Bartonella, Mycoplasma, Mycobacterium Tuberculosis, Virus, etc.<sup>(1)</sup> Los diagnósticos diferenciales incluyen formas de diátesis hemorrágicas con génitas (trombocitopenia, hemofilia) y adquiridas (púrpura fulminans, coagulación intravascular diseminada) y otros tipos de vasculitis (granulomatosis con poliangitis, granulo-

matosis eosinofílica con poliangitis).<sup>(2)</sup>

La mayoría de pacientes con PHS presentan un curso benigno y autolimitado. Las recurrencias usualmente se presentan en el primer año, siendo de menor intensidad.<sup>(2)</sup> El grado de afectación renal es el principal marcador pronóstico de PHS.<sup>(1)</sup>

### REFERENCIAS BIBLIOGRÁFICAS

1. Muhammad SN y Meguid E. Henoch-Schönlein Purpura – What can we learn from biomedical and clinical anatomy practice on this multidisciplinary disease. Austin J Anat [internet]. 2018 [consultado el 27 de Mayo del 2019];5(2):1083. Disponible en: <https://www.austinpublishinggroup.com/anatomy/fulltext/Anatomy-v5-id1083.php>.
2. Rojas JA. Púrpura de Henoch-Schönlein en Pediatría: panorama fisiopatológico, clínico y terapéutico. Rev Med Cos Cen [internet]. 2014 [Consultado el 27 de Mayo del 2019]; 609:99-102.b Disponible en: <https://www.binasss.sa.cr/revistas/rmcc/609/art16.pdf>.

\*Vilma Alejandra Gómez Lara: vilmaalegomez@gmail.com

<https://orcid.org/0000-0002-8169-0001>

Néstor Raúl Banegas Mejía: nestorbanegas40@gmail.com

<https://orcid.org/0000-0002-6853-6181>

Alejandra Valladares: alejgvalladares@gmail.com

<https://orcid.org/0000-0002-0058-331X>

\*\*Médico Pediatra y docente de Pediatría II en la Escuela Universitaria Ciencias de la Salud de la Universidad Nacional Autónoma de Honduras en el Valle de Sula.

Gabriel Bennett: gbennett68@yahoo.com

<https://orcid.org/0000-0002-4951-6046>

Recibido: 25 de mayo del 2019 Aprobado 30 de octubre del 2019