

# SIRINGOMA VULVAR

*Syringoma of vulva*

**Martín Donaldo Portillo**

Médico Gineco Obstetra. Servicio de Patología del Tracto Genital Inferior del Instituto Hondureño del Servicio Social, Tegucigalpa, Honduras, C.A.



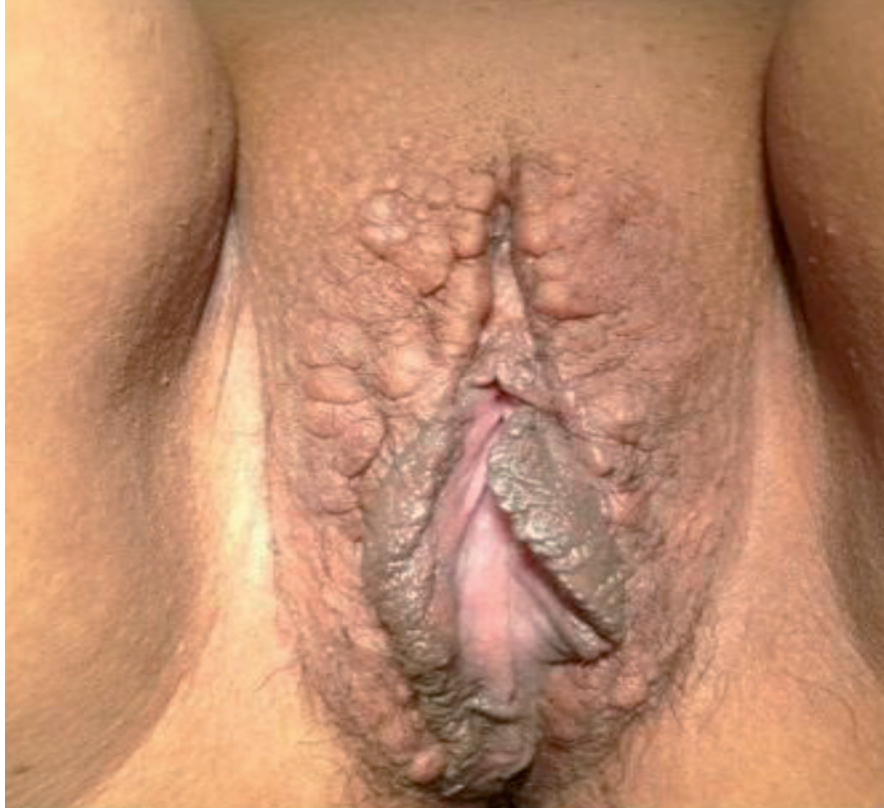

Paciente de treinta y cinco años que se presenta a la consulta por cuadro de prurito vulvar crónico que se exagera principalmente al ejercicio y durante el periodo peri menstrual recibiendo múltiples manejos sin mejoría, se le realiza biopsia de una lesión representativa la que es reportada como siringoma de la vulva. El siringoma es un tumor anexial cutáneo benigno originado en el siringio de las glándulas ecrinas. Afecta más frecuentemente a mujeres (2: 1) después de la pubertad y se localiza generalmente en la zona peri orbitaria, pudiendo también comprometer el cuero cabelludo, frente, cuello, tórax, axilas, abdomen y miembros. Existiendo escasos reportes de compromiso genital. La importancia de identificar correctamente esta lesión benigna en nuestro medio evita manejos destructivos ineficaces por confundirse con lesiones causadas por el virus del papiloma humano.